# Versorgungsbereiche der Koronargefäße

A. coronaria sinistra  
(Hauptstamm)  
=  
LCA



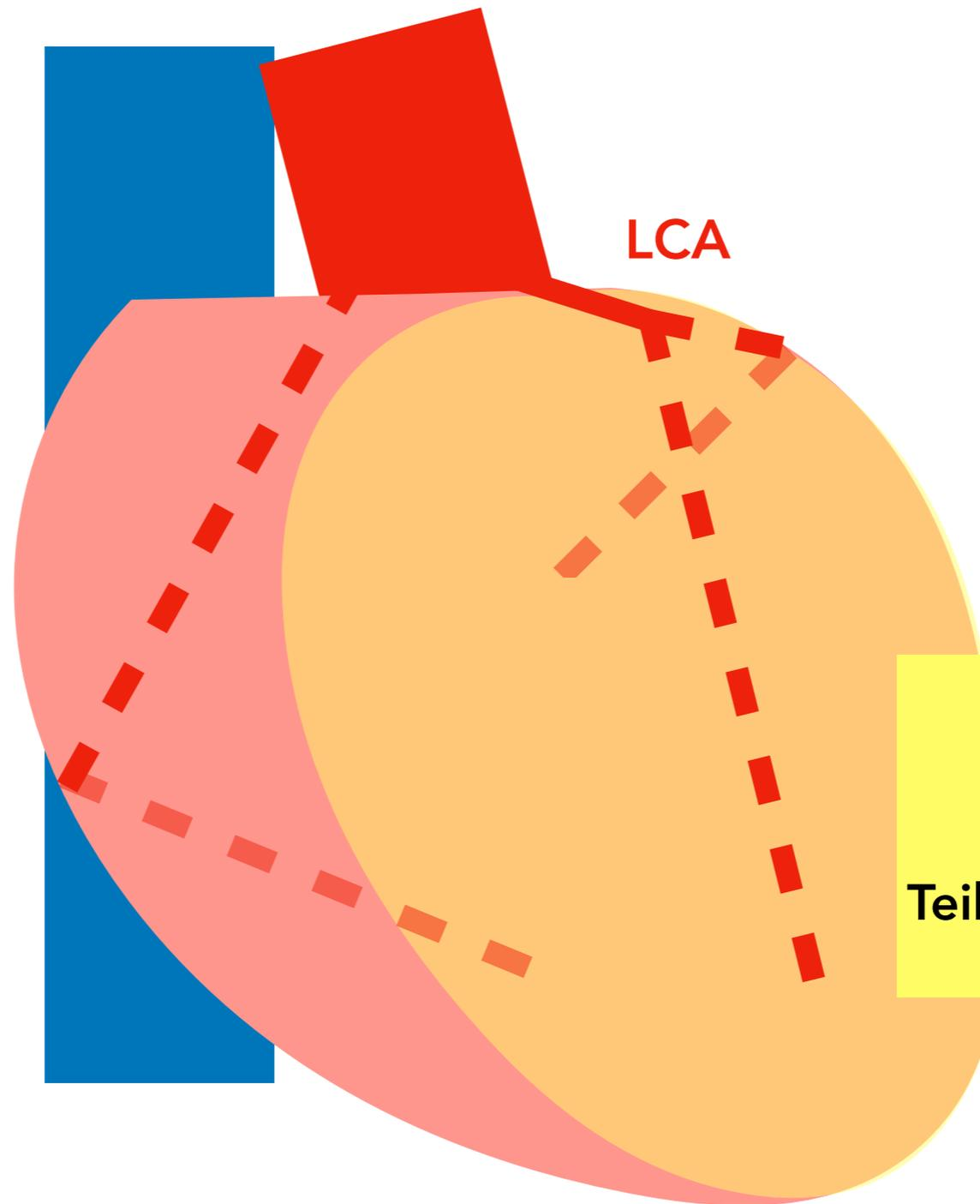

Vorderwand  
Seitenwand  
Teile der Rückwand  
Teile des Kammerseptums  
*= Großteil linker Ventrikel*

*nur bei Normalversorgertyp (70%)*